

Caso Clínico # 4

Retiro de cuerpo extraño metálico en esófago cervical

Autor: Mario Avila C.
Médico Jefe Servicio de Cirugía de Cabeza Cuello y Maxilofacial
Hospital Míara Auxiliadora

Resumen

Paciente varón, de 40 años que ingresa por emergencia, por presentar disfagia de 4 horas de evolución, inicialmente es evaluado por Cirugía de Tórax, los cuales deciden intentar extraer, el cuerpo extraño por esofagoscopia rígida, al no poder retirarlo, pasa a evaluación por el servicio de Cirugía de Cabeza Cuello y Maxilofacial, quedando programado para extirpación de cuerpo extraño (Chapa), por esofagotomía transcervical por abordaje del lado izquierdo.

Comentario:

En nuestra experiencia hospitalaria existen ciertos objetos que son de difícil extracción por endoscopia, y requieren cirugía a cielo abierto, como chapas, prótesis dentarias con ganchos, anzuelos, alfileres, etc.; todos estos objetos hemos extraído quirúrgicamente a lo largo de estos años por cirugía a cielo abierto.

Este caso llama la atención por que es raro que se ingiera una chapa de manera conciente o accidental. El paciente sale con sonda nasogastrica, y dren de Penrose, siendo la evolución adecuada.



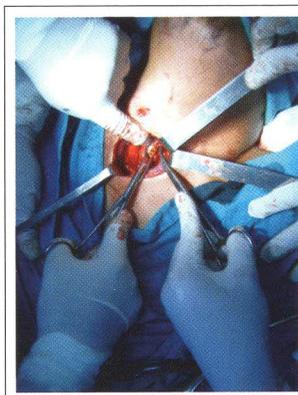

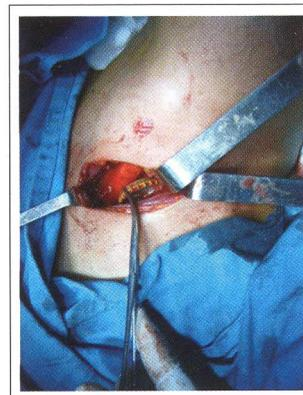

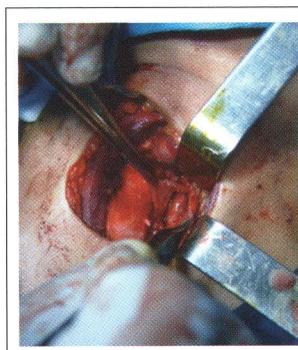

Se muestran paredes esofágicas abiertas



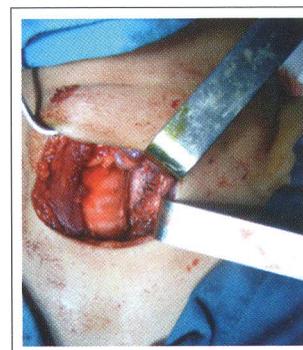

Sutura de pared esofágica en doble nivel

